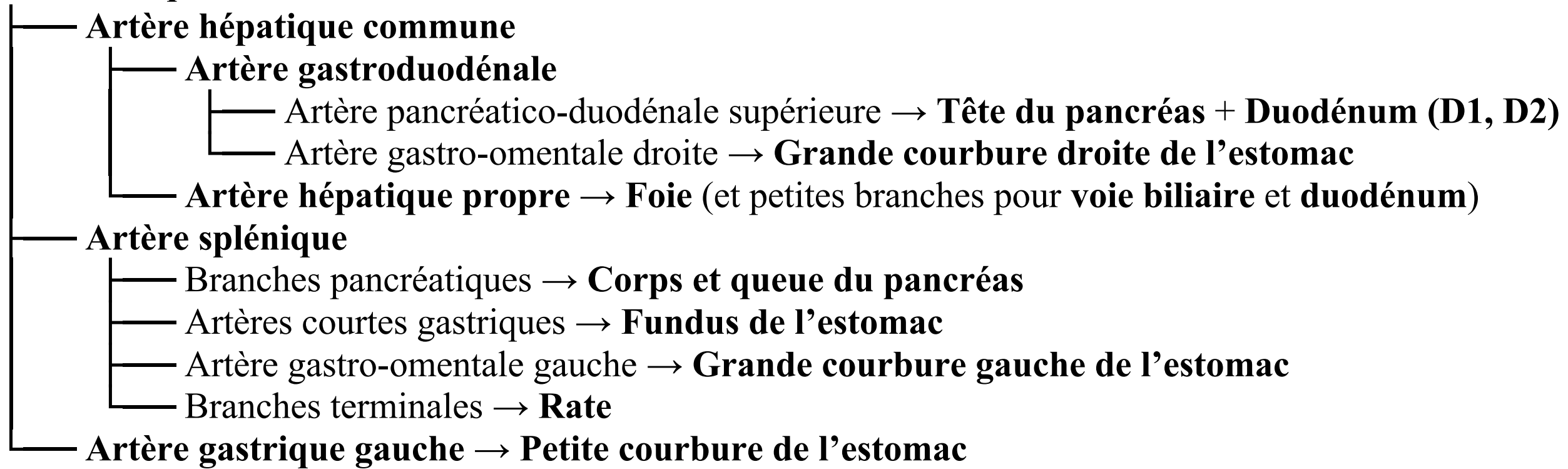
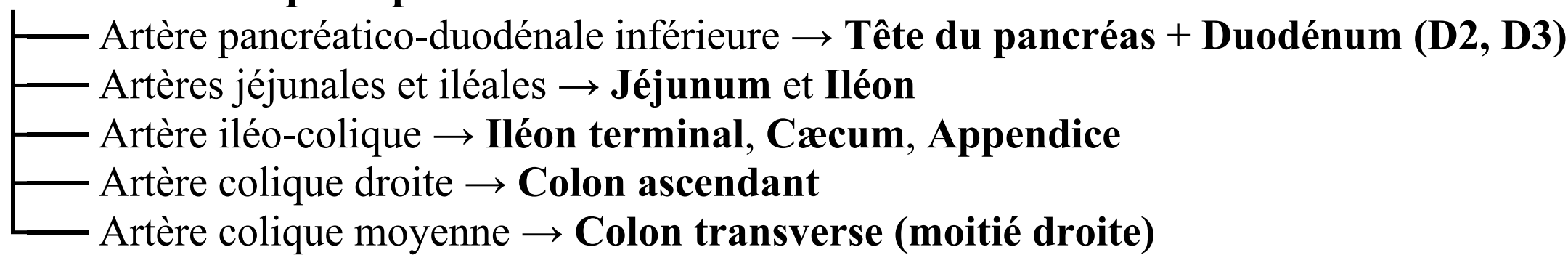
🌳 Aorte abdominale

➔ Tronc cœliaque



- **Artère hépatique commune**
  - **Artère gastroduodénale**
    - Artère pancréatico-duodénale supérieure → **Tête du pancréas** + **Duodénum (D1, D2)**
    - Artère gastro-omentale droite → **Grande courbure droite de l'estomac**
  - **Artère hépatique propre** → **Foie** (et petites branches pour **voie biliaire** et **duodénum**)
- **Artère splénique**
  - Branches pancréatiques → **Corps et queue du pancréas**
  - Artères courtes gastriques → **Fundus de l'estomac**
  - Artère gastro-omentale gauche → **Grande courbure gauche de l'estomac**
  - Branches terminales → **Rate**
- **Artère gastrique gauche** → **Petite courbure de l'estomac**

➔ Artère mésentérique supérieure



- Artère pancréatico-duodénale inférieure → **Tête du pancréas** + **Duodénum (D2, D3)**
- Artères jéjunales et iléales → **Jéjunum** et **Iléon**
- Artère iléo-colique → **Iléon terminal**, **Cæcum**, **Appendice**
- Artère colique droite → **Colon ascendant**
- Artère colique moyenne → **Colon transverse (moitié droite)**

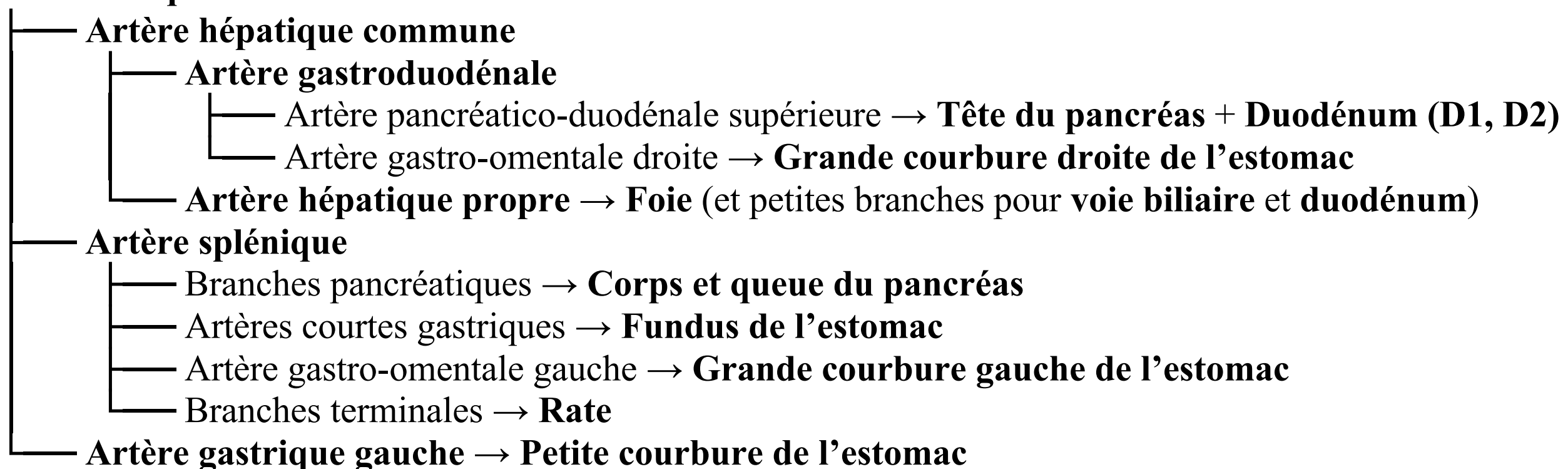
➔ Artère mésentérique inférieure



- Artère colique gauche → **Colon transverse (moitié gauche)** + **Colon descendant**
- Artères sigmoïdiennes → **Colon sigmoïde**
- Artère rectale supérieure → **Rectum supérieur**

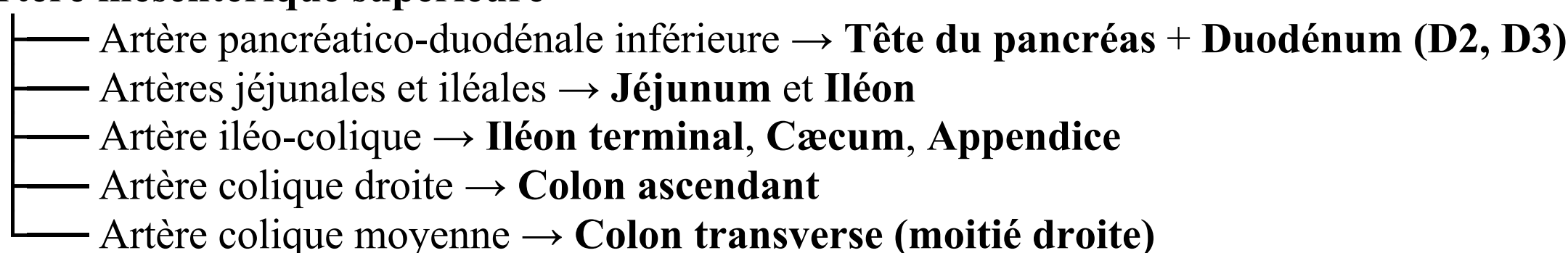
🌳 Aorte abdominale

➔ Tronc cœliaque



- **Artère hépatique commune**
  - **Artère gastroduodénale**
    - Artère pancréatico-duodénale supérieure → **Tête du pancréas** + **Duodénum (D1, D2)**
    - Artère gastro-omentale droite → **Grande courbure droite de l'estomac**
  - **Artère hépatique propre** → **Foie** (et petites branches pour **voie biliaire** et **duodénum**)
- **Artère splénique**
  - Branches pancréatiques → **Corps et queue du pancréas**
  - Artères courtes gastriques → **Fundus de l'estomac**
  - Artère gastro-omentale gauche → **Grande courbure gauche de l'estomac**
  - Branches terminales → **Rate**
- **Artère gastrique gauche** → **Petite courbure de l'estomac**

➔ Artère mésentérique supérieure



- Artère pancréatico-duodénale inférieure → **Tête du pancréas** + **Duodénum (D2, D3)**
- Artères jéjunales et iléales → **Jéjunum** et **Iléon**
- Artère iléo-colique → **Iléon terminal**, **Cæcum**, **Appendice**
- Artère colique droite → **Colon ascendant**
- Artère colique moyenne → **Colon transverse (moitié droite)**

➔ Artère mésentérique inférieure



- Artère colique gauche → **Colon transverse (moitié gauche)** + **Colon descendant**
- Artères sigmoïdiennes → **Colon sigmoïde**
- Artère rectale supérieure → **Rectum supérieur**

🌳 **Arbre Veines + Organes drainés**

➔ **Veine porte**
├── Draine le sang provenant du **foie** (via ses branches terminales après perfusion hépatique)

➔ **Veine mésentérique supérieure**
├── Draine :
- **Jéjunum**
- **Iléon**
- **Cæcum**
- **Appendice**
- **Colon ascendant**
- **Colon transverse (moitié droite)**
- **Duodénum** (partie basse)
- **Tête du pancréas** (partiellement)

➔ **Veine mésentérique inférieure**
├── Draine :
- **Colon transverse (moitié gauche)**
- **Colon descendant**
- **Colon sigmoïde**
- **Rectum supérieur**

➔ **Veine splénique**
├── Draine :
- **Rate**
- **Fundus de l'estomac**
- **Grande courbure de l'estomac** (partiellement)
- **Corps et queue du pancréas**

📍 Liste des anastomoses digestives importantes

Anastomose	Localisation	Type	Remarque clinique
Œsophage inférieur	Veine gastrique gauche ↔ veine œsophagienne	Veineuse	Varices œsophagiennes
Rectum	Veine rectale supérieure ↔ veines rectales moyennes/inférieures	Veineuse	Hémorroïdes
Ombilic	Veines para-ombilicales ↔ épigastriques superficielles	Veineuse	Tête de méduse
Rétropéritoine	Veines profondes digestives ↔ veines rétro-péritonéales	Veineuse	Circulation collatérale profonde
Tête du pancréas	Artères pancréatico-duodénales sup/inf	Artérielle	Suppléance tronc cœliaque ↔ AMS
Estomac (grande courbure)	Gastro-omentale droite ↔ gauche	Artérielle	Continuité grande courbure
Colon (arcade de Drummond)	Coliques droites, moyennes, gauches	Artérielle	Continuité artérielle colique
Colon sigmoïde et rectum	Artères sigmoïdiennes ↔ artère rectale supérieure	Artérielle	Suppléance sigmoïdienne

En rouge : portocave